No.6

タイトル：シンの穿孔を 3D でシン断する！
～次元を越えた音のシン境地へ～

No.6



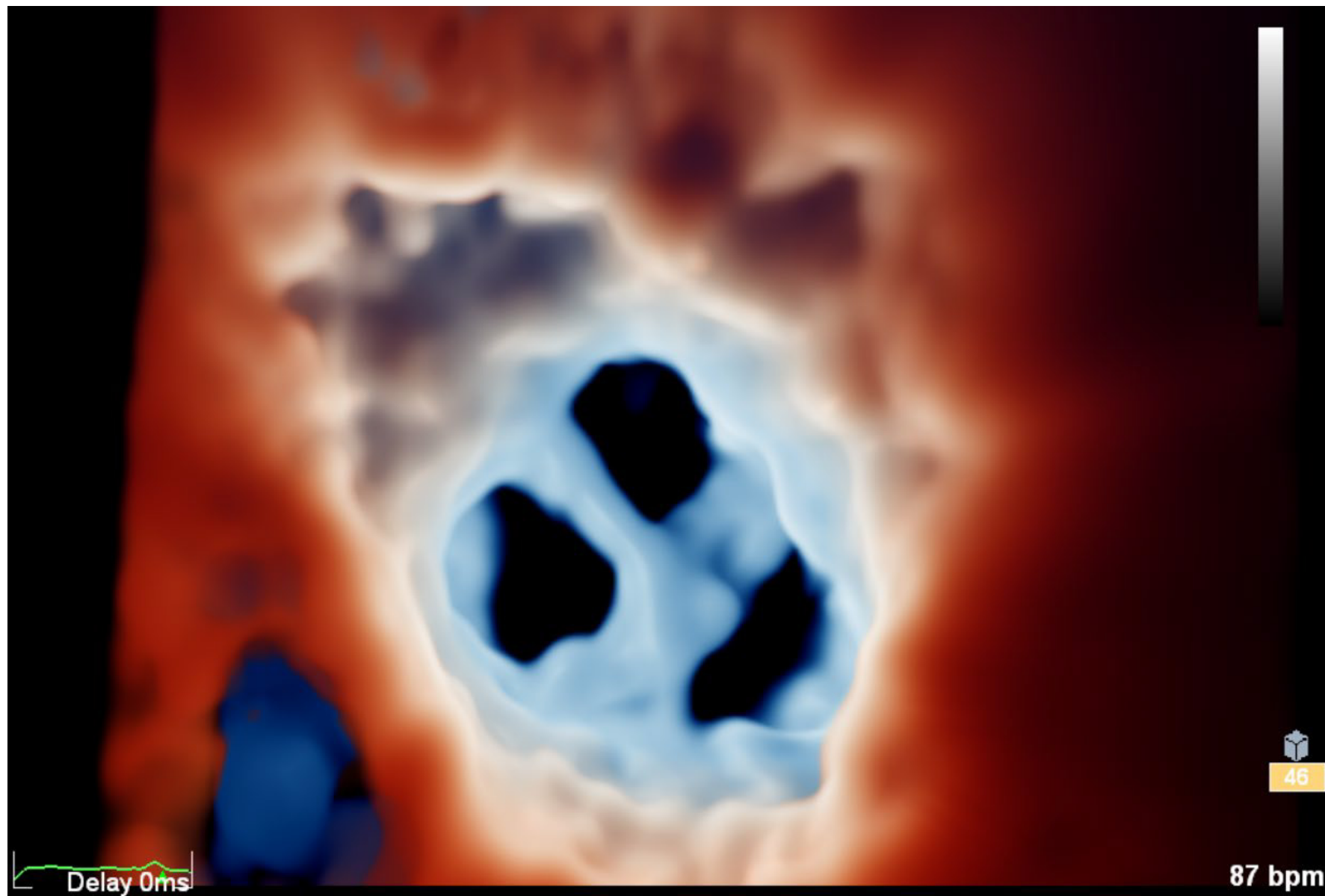

No.10

タイトル：Trick or Treat!? 治療しないとイタズラしちゃうぞ！

No.10



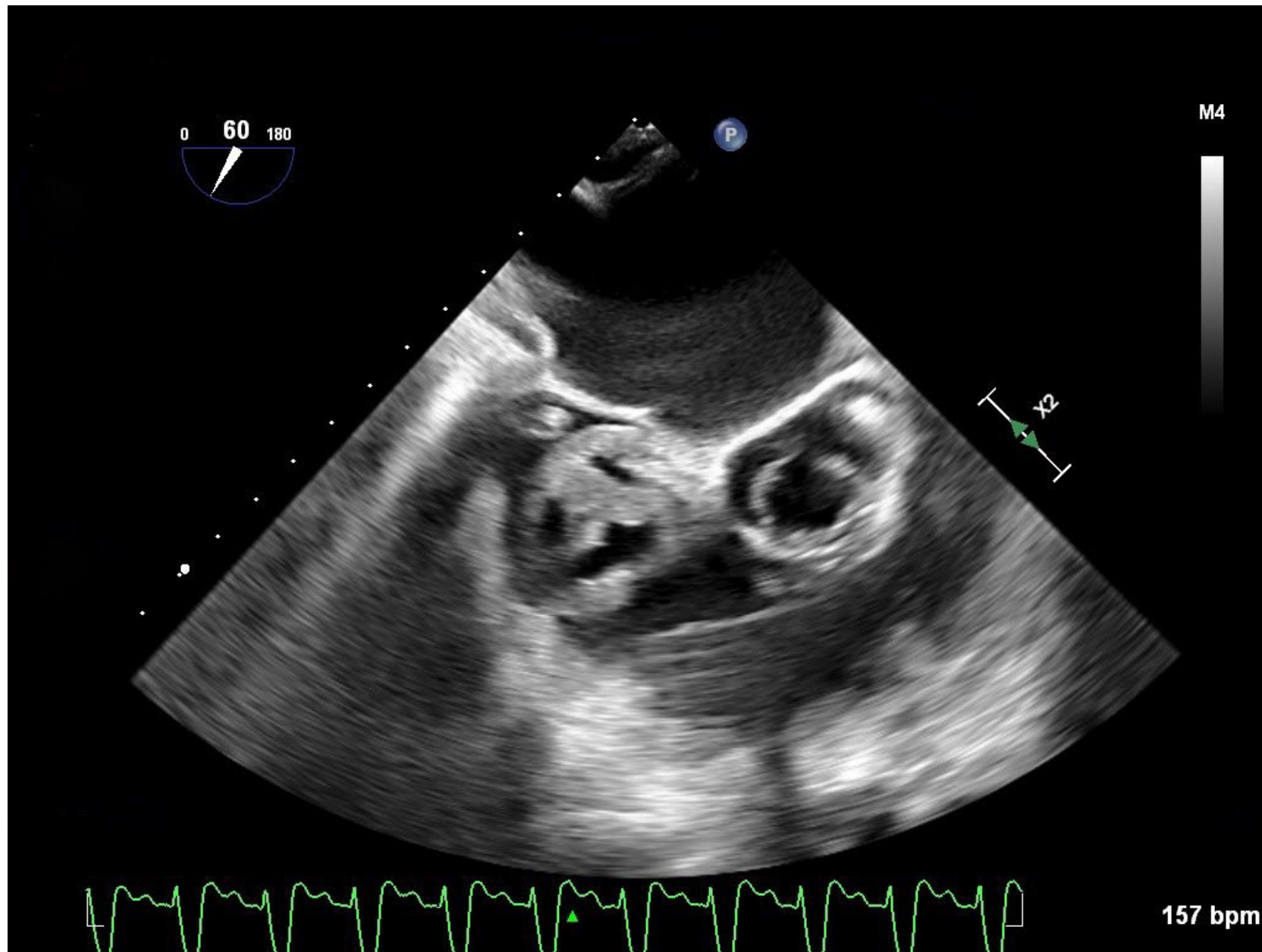

No.14

タイトル：血液培養で表皮ブドウ球菌陽性から 2 ヶ月～僧帽弁前尖にできた孔～

No.14



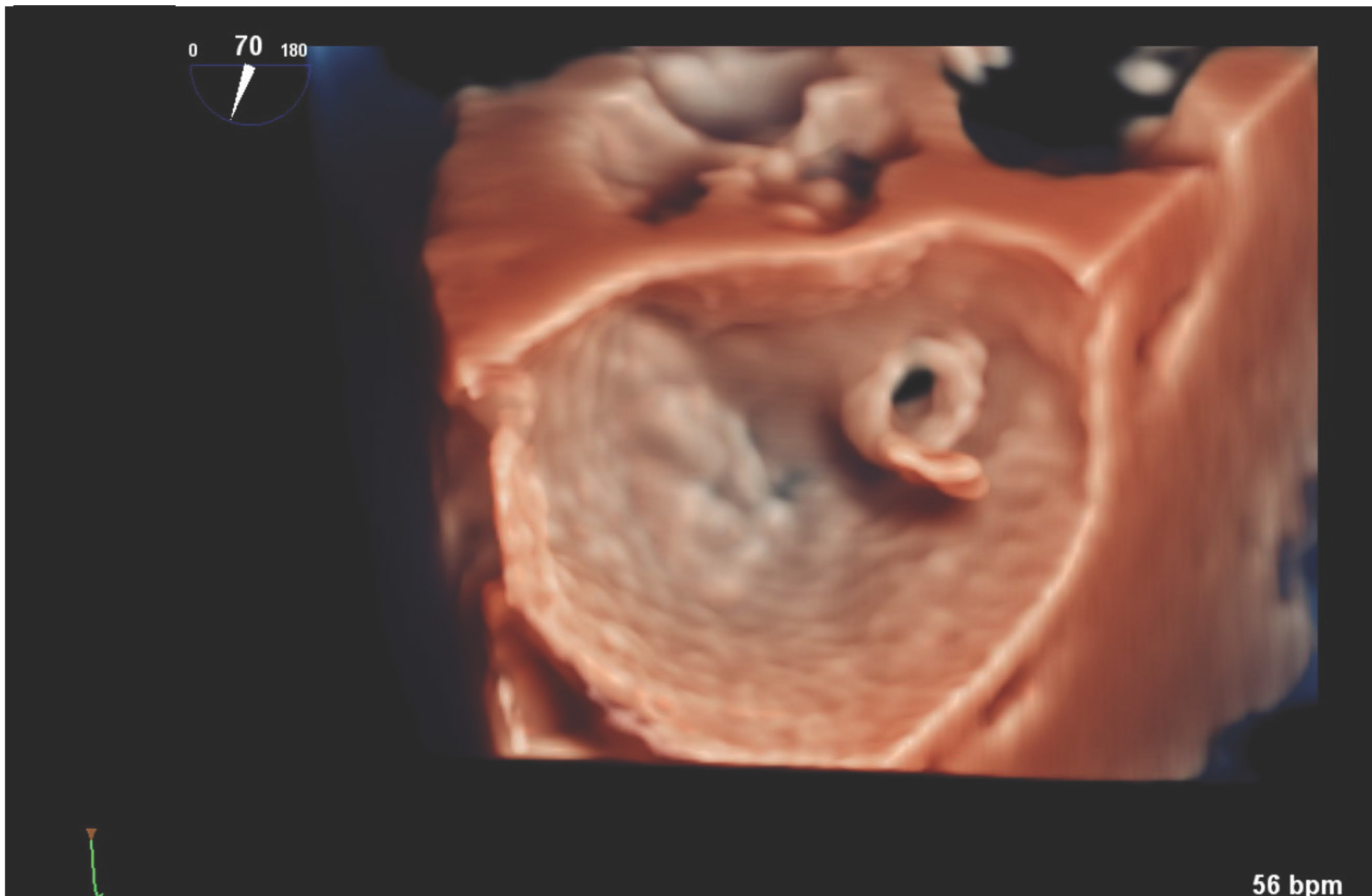

No.17

タイトル : Heart in HEART♡

No.17



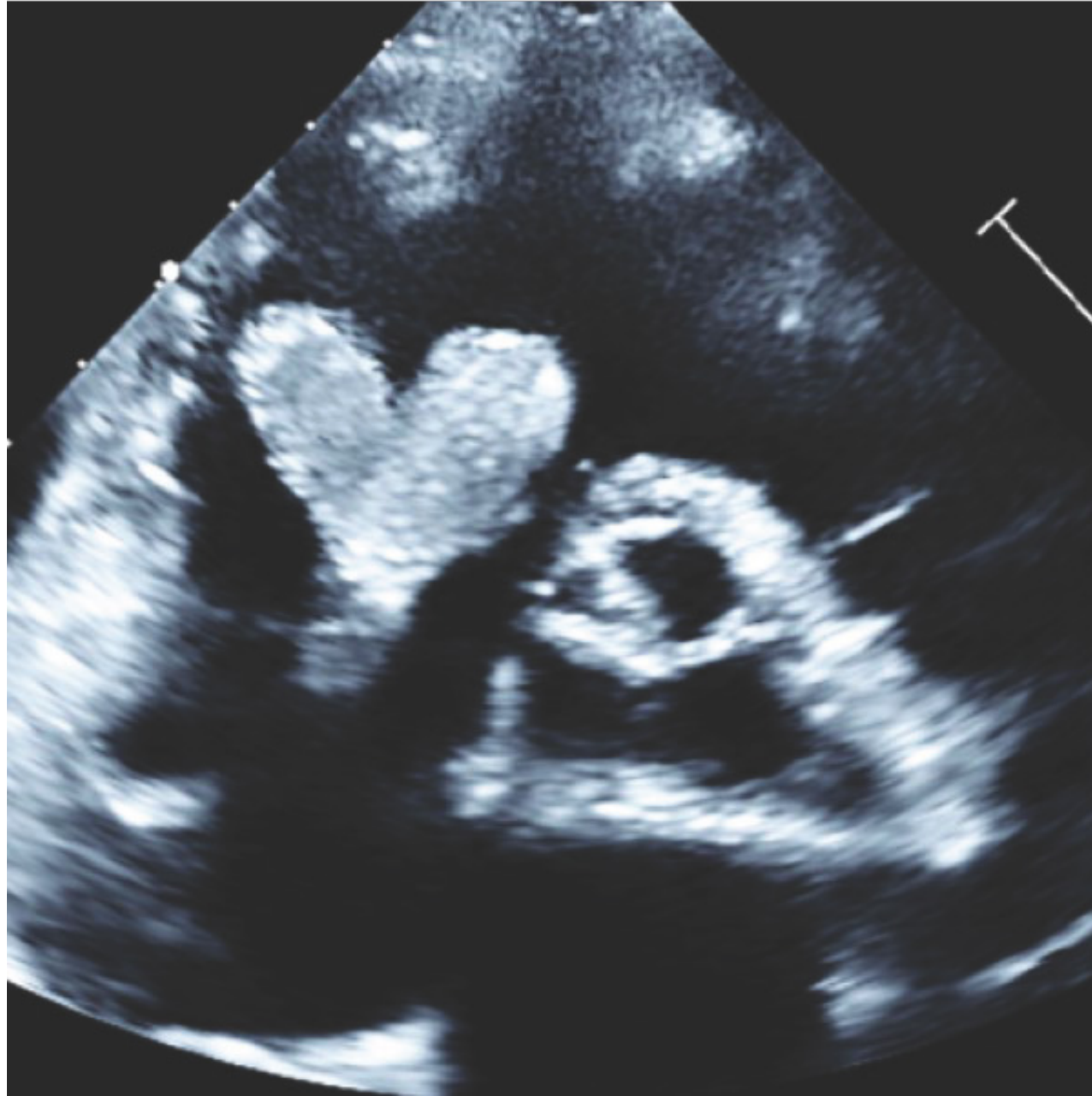

No.25

タイトル：MR に胴上げされた巨大血
栓～命綱はクリップデバイス～

No.25



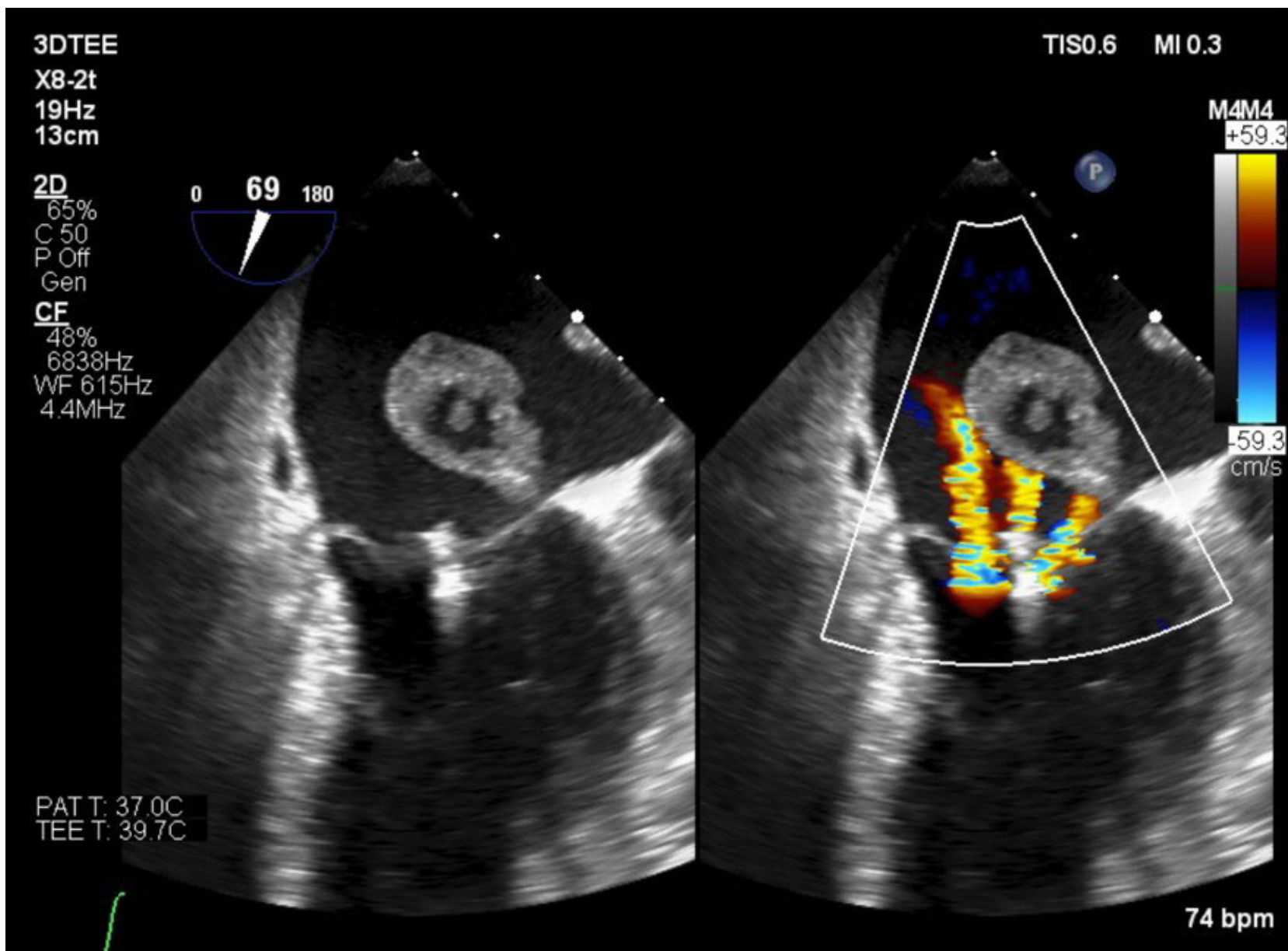

No.27

タイトル：左房探訪！三心房心

No.27



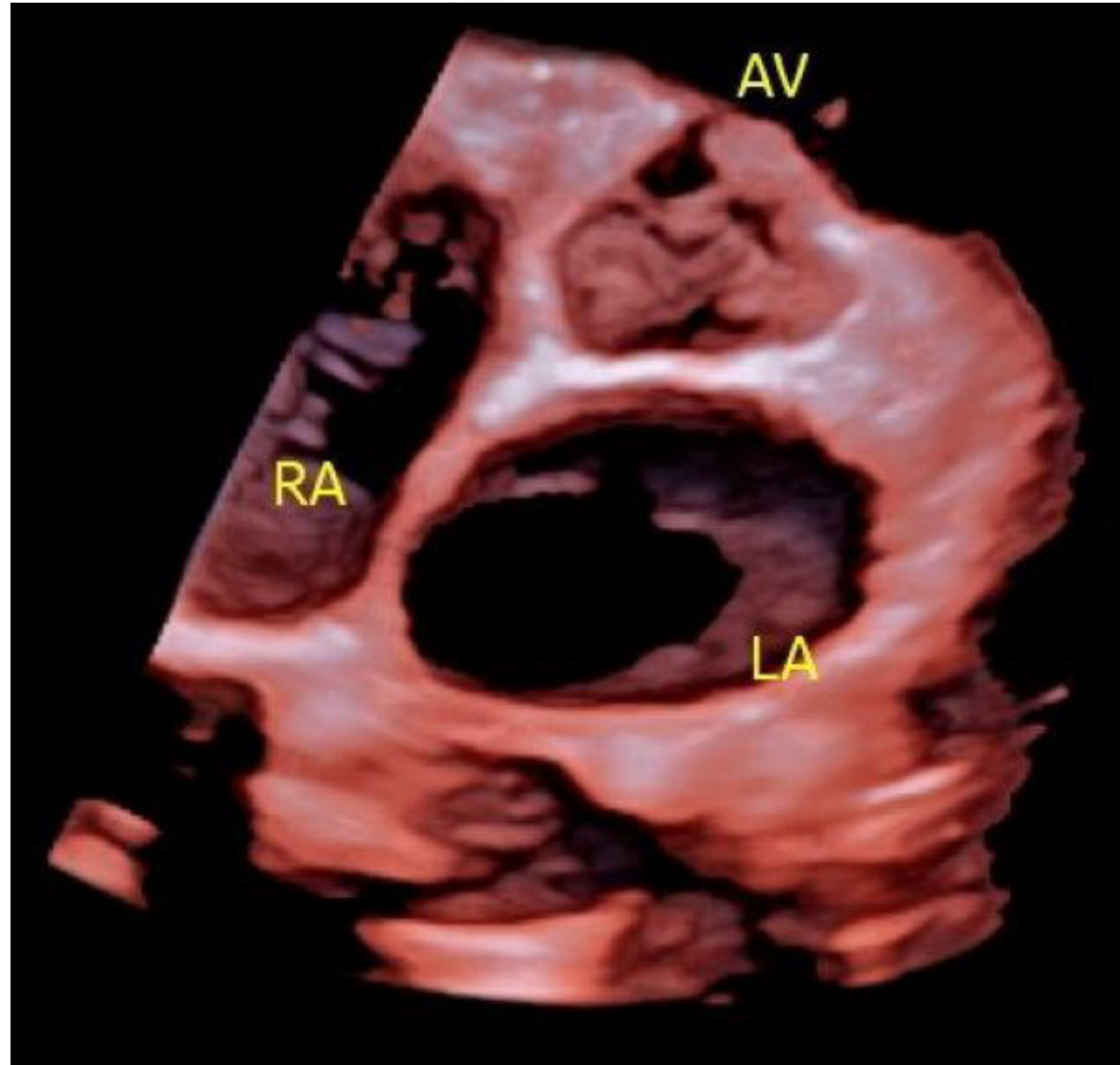

No.28

タイトル：リードの抜け殻

No.28



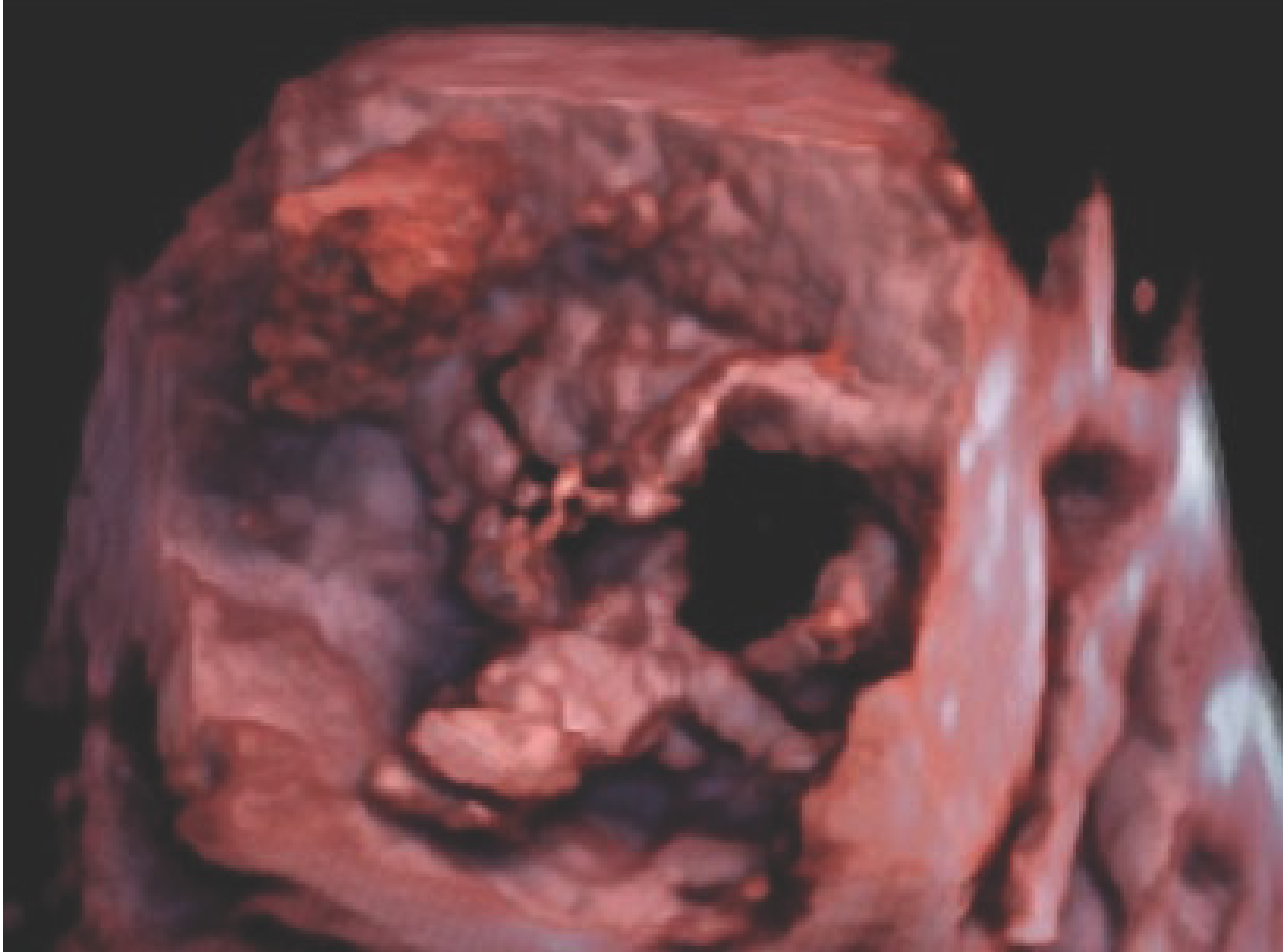

No.29

タイトル：吸い取らないで！術後に形成された
巨大な左房内血栓

No.29



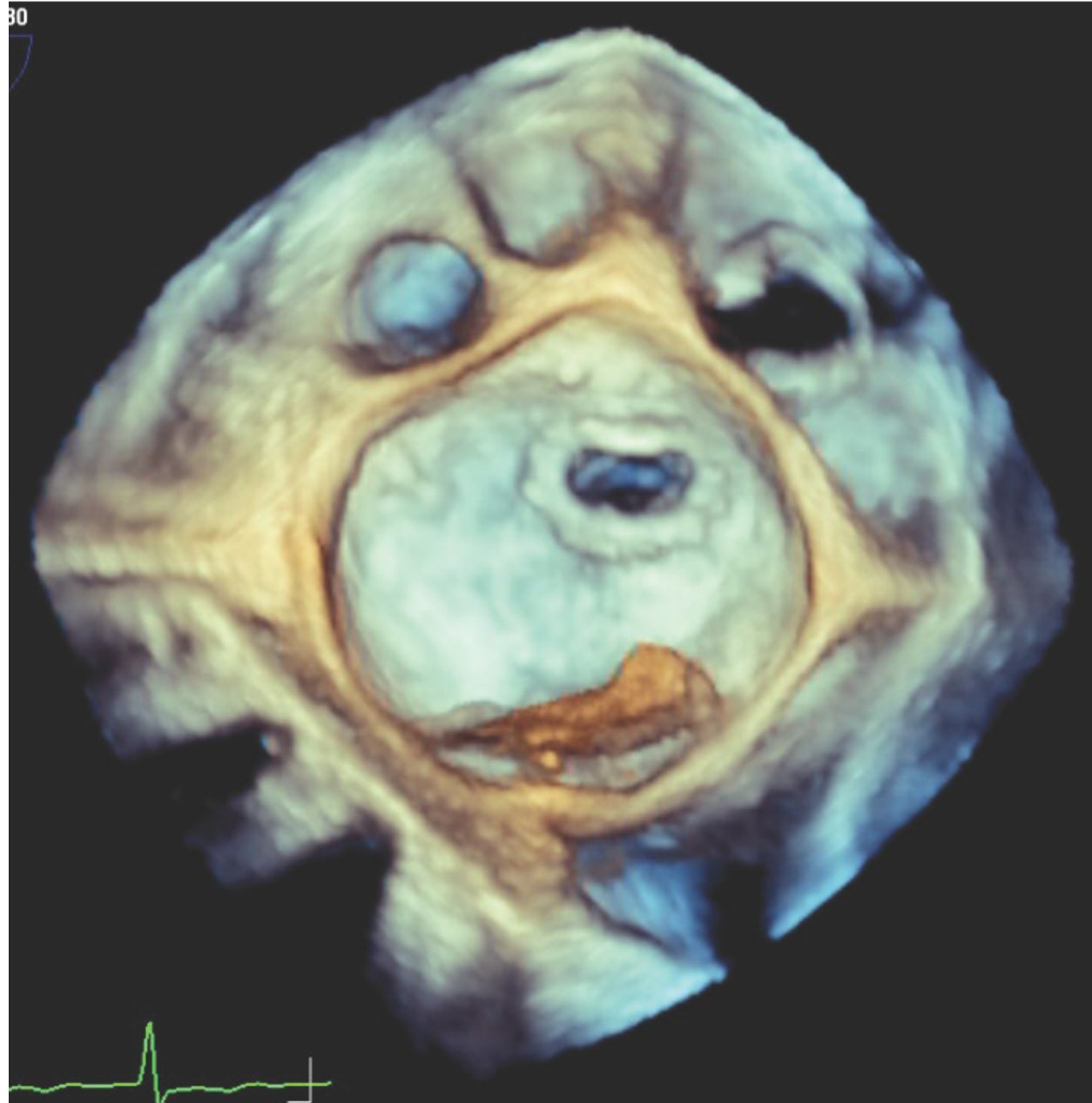

No.30

タイトル:左房内に、 腱索・・・？！

No.30

