

# 病院名や病院のマークは消去すること

## 心臓超音波 検査報告書

(1/3)

患者ID	検査日: 2023/03/21
カナ氏名	身長: 150cm 体重: 50kg 外来
患者名	体表面積: 1.43m <sup>2</sup> 病棟: 依頼科: [ ]
生年月日: [ ]	性別: 女 年齢: 75歳3ヵ月 依頼医師: [ ]
調律: 洞調律	装置: Vivid E95_F
	HR: 50 BP: 120 / 60

### 【臨床診断/検査目的/検査種】

- 全身性エリテマトーデス性脳動脈炎
- F
- 心エコー

レポートの検査日は消去しないでください

患者情報は、身長体重、体表面積、年齢、性別以外は削除

### 【所見】

- 左室: 心室中隔の高度肥厚、非対称性肥大あり、左室中部に30mmHgの圧較差あり。左室壁運動、後壁基部hypokinesis、側壁基部akinesis非薄化あり。右室壁運動は正常範囲保たれてる。
- 大動脈弁: 3尖の石灰化と高度開口制限
- 三尖弁: 中等度三尖弁逆流あり。下大静脈は拡大し、呼吸性変動乏しい。右房圧を15mmHgとして推定される右室収縮期圧は51.0mmHgと、中等症肺高血圧を認める。

### 【コメント】

大動脈弁狭窄症(重症)、大動脈弁閉鎖不全症(中等度)、非対称性左室肥大、三尖弁閉鎖不全症(中等度)

### 心腔計測

心腔拡大: 無

心腔内血栓: 無

LVDd	48.0	mm	LVDs	32.3	mm	左房径(2D)	34.2	mm
LV EDV	111.0	mL	LV ESV	40.0	mL	左房容積係数	32.2	mL/m <sup>2</sup>
右室基部径	39.0	mm	4ch 右房面積	7.7	cm <sup>2</sup>	4ch 右房容積係数	8.8	mL/m <sup>2</sup>

肥大: 左室対称性

左室内圧較差の有無: 心室中部

左室最大壁厚: 17.0 mm 部位: 前壁中隔

中隔壁厚	17.0	mm	後壁厚	9.1	mm	中隔/後壁厚	1.9	
相対的壁厚	0.38		心筋重量係数	172.8	g/m <sup>2</sup>	右室壁厚		mm
LVOT 最大流速	0.7	m/sec	LVOT 最大圧較差	2.2	mmHg	LVOT 平均圧較差	1.0	mmHg
左室中部最大流速	3.0	m/sec	左室中部最大圧較差	36.0	mmHg	左室中部平均圧較差		mmHg

左室壁運動異常: あり



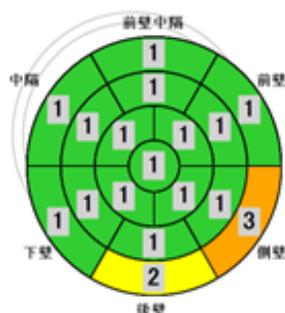

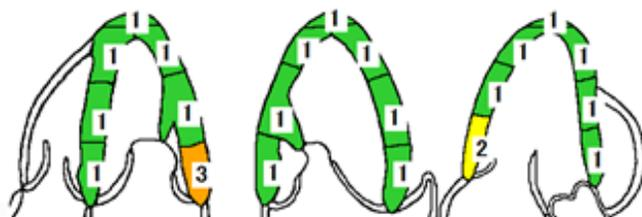

X-判定不能  
 1-正常および過収縮  
 2-Hypokinesis(壁厚増高低下)  
 3-Akinesis(壁厚増高ほとんど認めず)  
 4-Dyskinesis

Wall Motion Score Index(WMSI) = 1.18

検査者に相当する欄には受験者の名前は必須

検査担当: 水上 尚子

診断医

最終診断医

報告書が複数枚の場合は、患者情報、病院名は一枚目と同様に削除してください（消し忘れに注意）

## 心臓超音波 検査報告書

(3/3)

患者ID	<input type="text"/>	検査日: 2023/03/21			
カナ氏名	<input type="text"/>	身長: 150cm 体重: 50kg	外来	依頼科:	
患者名	<input type="text"/>	体表面積: 1.43m <sup>2</sup>	病棟:	依頼医師:	<input type="text"/>
生年月日:	<input type="text"/>	性別: 女 年齢: 75歳3ヵ月		装置:	Vivid E95_F

### 肺動脈弁

肺動脈弁逆流: 軽症

肺動脈弁変性: なし

推定RVsp	51.0	mmHg	IVSの収縮期圧排		収縮期左室変形度	
--------	------	------	-----------	--	----------	--

### その他

肺高血圧: 中等症

TR最大流速	3.0	m/sec	TR最大圧較差	36.0	mmHg	推定RVsp	51.0	mmHg
--------	-----	-------	---------	------	------	--------	------	------

PR拡張早期血流速		m/sec	RVOT血流速二峰性	なし	RVOT AcT/ET		
-----------	--	-------	------------	----	-------------	--	--

IVS圧排	収縮期		左室変形度 拡張期		左室変形度 収縮期		
-------	-----	--	-----------	--	-----------	--	--

下大静脈: 拡大

下大静脈径	23.0	mm	呼吸性変動	低下	推定右房圧	15	mmHg
-------	------	----	-------	----	-------	----	------

心嚢液: 生理的

心腔虚脱:



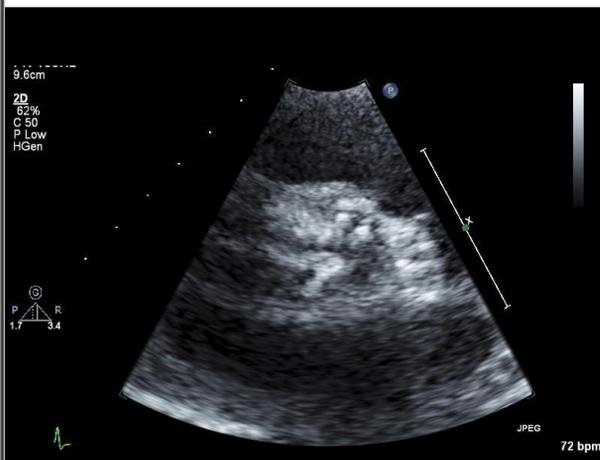

画像上の患者情報は、すべて削除  
プリセット名に病院名、病院のロゴマークなどが無いかに注意（削除してください）



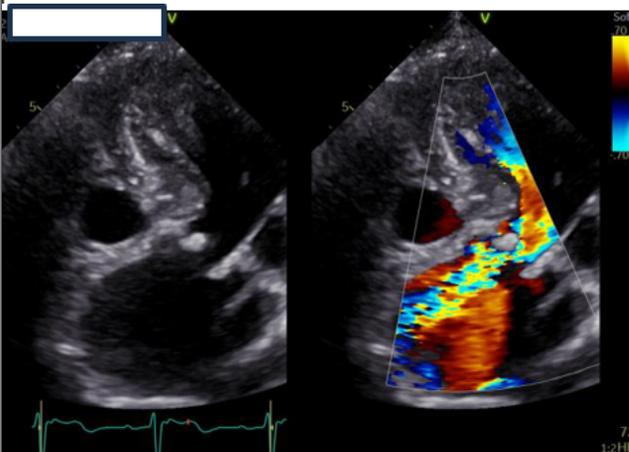

画像上の検査日時については全て削除

検査担当: 水上 尚子   
2608982620230320 Rev4.0

診断医

最終診断医: